



Resim 1. Belirgin düzeyde ihmal edilmiş kifoz deformitesi



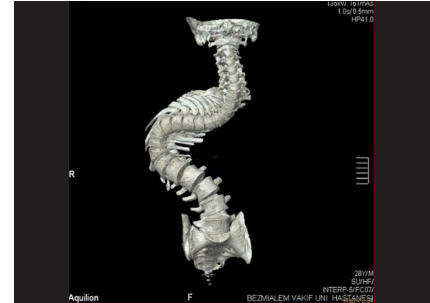

Resim 2. BT incelemede 126 derecelik kifoz deformitesi izlendi.

Sırtta şekil bozukluğu ve ağrı şikayetiyle kliniğimize başvuran 28 yaşında erkek hastanın yapılan muayenesinde belirgin düzeyde ilerlemiş kifoz deformitesi saptandı. (Resim 1) Çocukluk çağından beri bilinen deformitesinin devamlı arttığından şikayet eden hasta herhangi bir tedavi almamıştı. Hastanın radyolojik inceleme ve ölçümleri sonucu 126 derecelik kifoz deformitesi saptandı. (Resim 2) Nefes almakta güçlük çektiğini belirten ve ağrı şikayetinin gittikçe arttığını ifade eden hastaya posterior enstrumantasyon ve füzyon önerildi. Ameliyat öncesinde yapılacak cerrahi ve riskleri konusunda bilgilendirilen hastamız tedaviyi kabul etmedi. Bu vakada kifoz deformitesinin ne derece ilerleyebildiğini ve vertebral kolonun aksının normal anatomiye meydan okurcasına değiştiğini gözledik. (Resim 3)



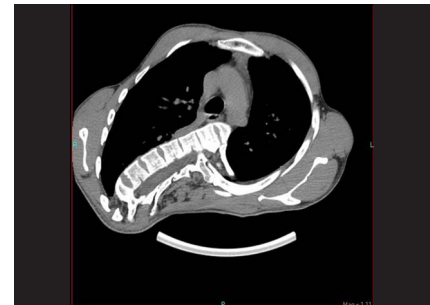

Resim 3. Vertebral kolon transverse kesitte tıpkı sağittal kesit gibi izlenmekte.